

Las localizaciones son:

OC de cabeza humeral. Se da, con cierta frecuencia, pero con menos localizaciones que en caballo. En el tercio caudal de la cabeza humeral. No se presentan quistes óseos, como en la escápula del caballo. Tiene una localización mucho más constante. Frecuencia de presentación baja.

OC en el codo. Dentro del complejo displasia de codo existen tres enfermedades: la fractura de la apófisis coronoides medial del cúbito (muy frecuente), la falta de unión de la apófisis ancónea del húmero (bastante frecuente) y la osteocodrosis del cóndilo medial del húmero (la menos frecuente de las tres).

OC del cóndilo femoral (infrecuente).

OC de la articulación tarsocrural, principalmente en maleolos del astrágalo (frecuencia de presentación rara).

Fuente: Manolo Novales, Universidad de Córdoba, España. 2008. Comunicación personal





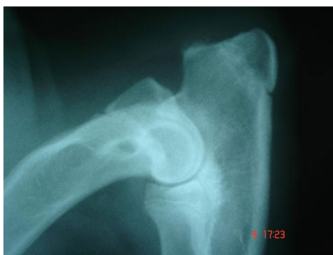

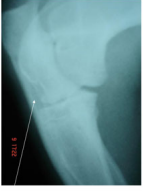

TOMAS OBLICUAS QUE RESALTAN LA LESIÓN ANTERIOR

